

Ureteritis quística

Cistic ureteritis

Dr. Claudio Ariel Koren.

Paciente de 70 años que consulta por hematuria intermitente. Se realiza ecografía y cistoscopia que fueron normales. Se solicita urograma excretor donde se halla imagen de falta de relleno en uréter izquierdo en un sistema doble incompleto. Por ureteroscopia se halla formación sobrelevada de bordes netos y contenido claro (imagen quística), se toma biopsia que informa ureteritis quística. Se trata con antiinflamatorios y corticoides con buena respuesta al tratamiento.

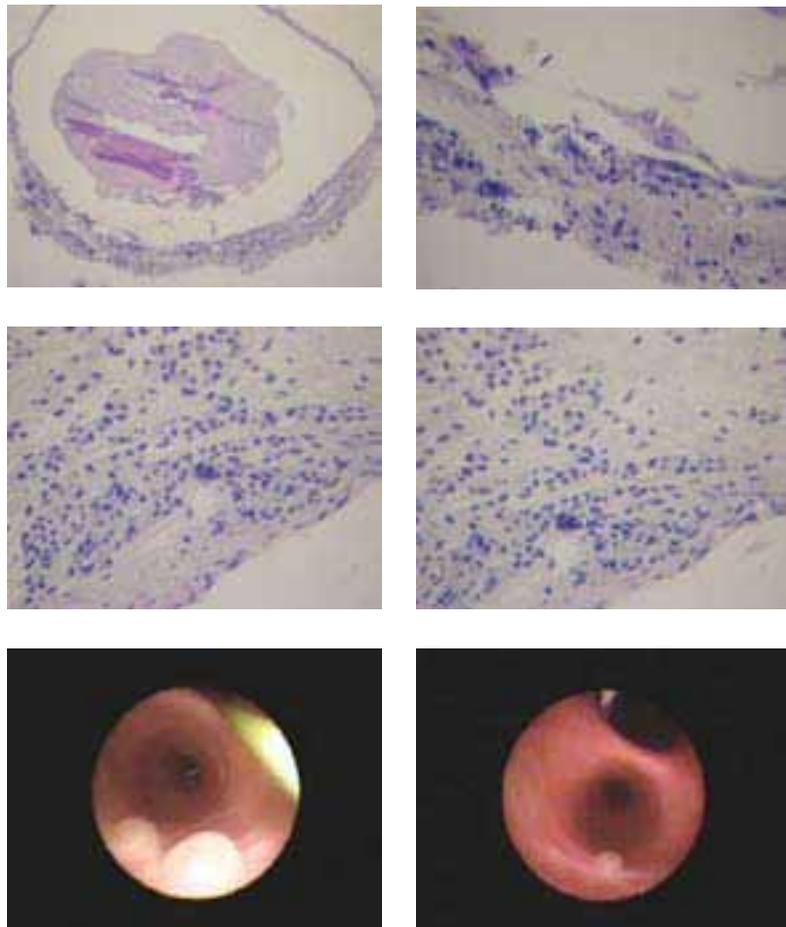

Figura 1.

Servicio de Urología del Complejo
Churruca-Visca, Buenos Aires,
Argentina.