

Traumatismo de pelvis

Pelvic trauma

Dres. Ocantos, Jorge A.¹;
Pietrani, Marcelo¹;
Giúdice, Carlos²;
Favre, Gabriel².

Paciente masculino de 17 años con antecedente de traumatismo de pelvis que le ocasionó una lesión uretral e impotencia postraumática. En este estudio de RMI de pelvis con Angiorresonancia se intenta simplificar, al poder evaluar en un solo estudio, la lesión uretral, el desplazamiento óseo y el sistema vascular.



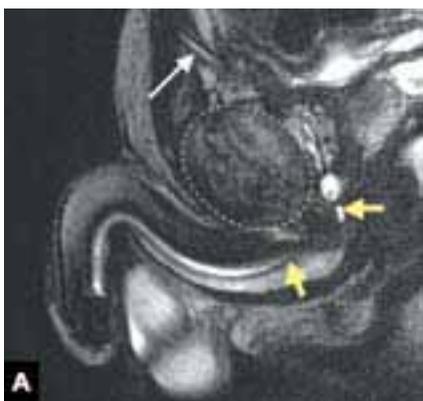

Figura A. Secuencia T2: Plano mediosagital: Luxación posterior de la sínfisis púbica (línea punteada), con desplazamiento posterior de la próstata. Extremos de los cabos uretrales, distal distendido en forma retrógrada y proximal con pequeña colección limitada vecina (flechas). Talla vesical (flecha larga).



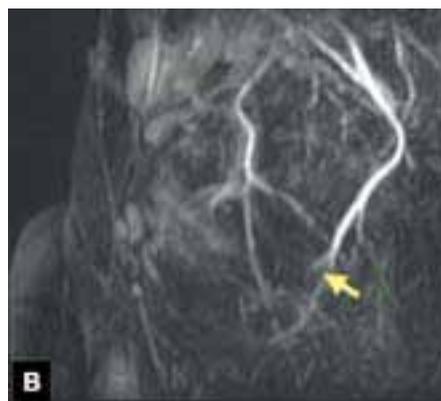

Figura B. Angiorresonancia. En plano para-sagital izquierdo, se observa la arteria pudenda con flujo distal en rama bulbar y la amputación (flecha) de las ramas cavernosa y dorsal.

¹ Especialista en Diagnóstico por Imágenes.

² Hospital Italiano de Buenos Aires, Argentina.