

Varicocele derecho, secundario a un tumor renal

Right varicocele, secondary to a renal tumor

Dres. Alvarez Patricio;
Brzezinski Mariano.

El varicocele unilateral derecho es poco frecuente y cuando se diagnostica debe descartarse la presencia de tumores retroperitoneales que alteran, por compresión y/o trombosis, el drenaje de la vena espermática derecha en la vena cava inferior.

Presentamos dos pacientes con varicocele derecho secundario a la presencia de un tumor renal ipsilateral que impedía el retorno venoso de la vena espermática derecha. En ambos casos se observaba un varicocele grado 3 que no desaparecía con el decúbito y, durante la exploración quirúrgica, se constató gran dilatación de la vena espermática derecha.



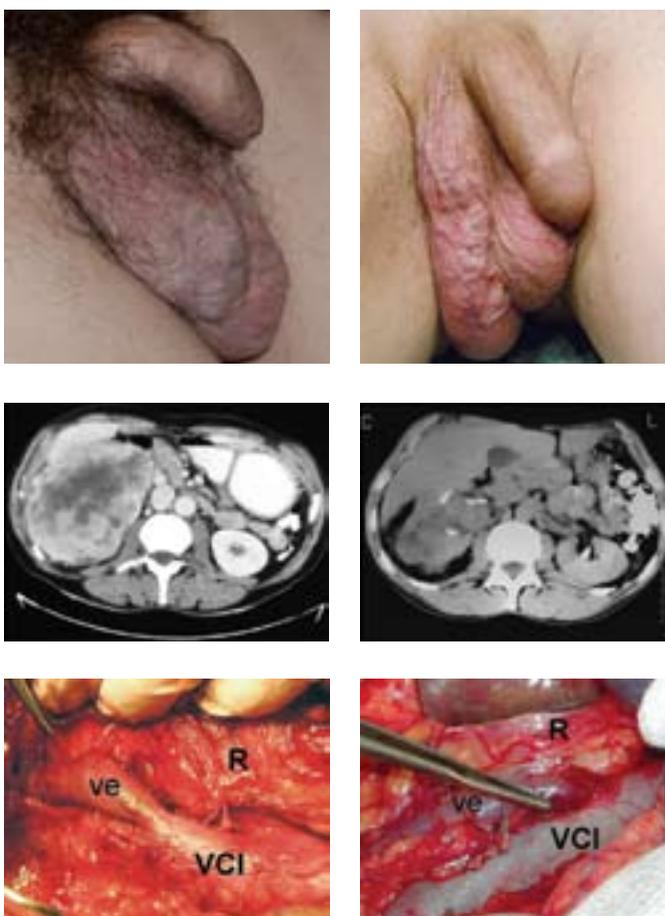

Servicio de Urología del Hospital de
Clínicas "José de San Martín" (U.B.A),
Buenos Aires, Argentina.

VCI: Vena Cava Inferior; ve: Vena Espermática; R: Riñón Derecho.