

Carcinoma urotelial intradiverticular de vejiga

Urothelial carcinoma arising in bladder diverticulum

Dres. López Fontana, G.;
Richards, Nicolás;
Contreras, Pablo Nicolás.

Servicio de Urología, Hospital
Alemán. Buenos Aires, Argentina.

Varón de 55 años de edad tabaquista que consulta por hematuria macroscópica.

Tomografía computada (TC) Figuras 1-2-3-4: en la cual se observa gran divertículo vesical en pared lateral derecha de la vejiga con una lesión exofítica en su interior que realza con contraste endovenoso (EV) y comprime recto. Figura 5 y 6: Hidronefrosis derecha e imágenes nodulillares en parénquima pulmonar que realzan con contraste EV compatible con secundarismo.

Figura 7: Radiografía directa post TC en la cual se observa lateralización hacia contralateral de uréter derecho por divertículo vesical

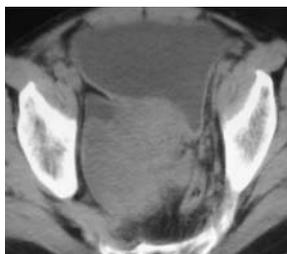

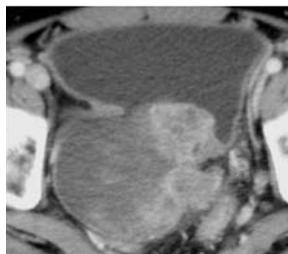

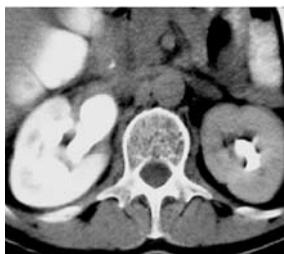

Figura 5: Hidronefrosis derecha (homolateral al divertículo).

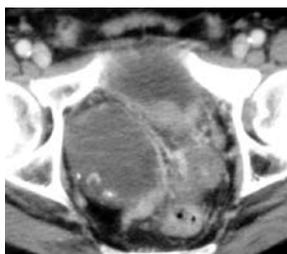

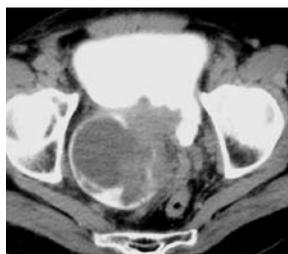

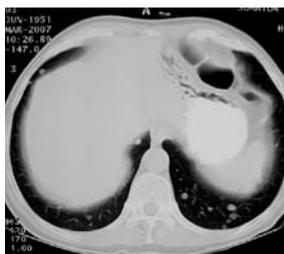

Figura 6: Imágenes nodulillares en parénquima pulmonar que realzan con contraste EV compatible con secundarismo.

Figuras 1-2-3-4: Gran divertículo vesical en pared lateral derecha con lesión exofítica en su interior que realza con contraste EV y comprime recto.



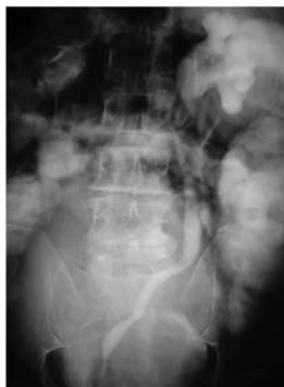

Figura 7: Rx post- TAC se observa lateralización hacia contralateral de uréter derecho por divertículo vesical (imagen tomada desde su cara posterior).