

TUMOR GIGANTE DE TESTICULO

Dr. CARLOS A. GOLDENBERG

Los tumores de testículo en la senectud no sólo no son frecuentes, sino que dadas las características de este caso he creído oportuno comunicarlo. Con respecto a la edad, ya Bernardi publicó la estadística del año 1967, donde para 17 tumores de testículo sólo 3 (tres) eran mayores de 60 años; Márquez Bustos y Bernstein Hahn en el año 1961, comunicaron 3 (tres) casos de 64, 71 y 80 años; Masson presentó un caso de 62 años; Ohlsen y Bonn de 80; Short y Coe de 73 y Silverberg de 76 años.

Hernández González en 1965, sobre 143 tumores, presentó sólo 3 (tres) que sobrepasaban los 60 años.

Los tumores de testículo pueden ser divididos en dos categorías generales según Dixon y Moore; los germinales, constituyendo el 96,5 % y los no germinales un 3,5 %.

	Seminoma
<i>Germinales</i>	Carcinoma embrionario
	Teratoma
	Coriocarcinoma

De acuerdo a esto, las posibilidades se pueden clasificar en cinco variedades:

- 1) Seminoma puro.
- 2) Carcinoma embrionario puro o con seminoma.
- 3) Teratoma puro o con seminoma.
- 4) Teratoma con carcinoma embrionario o con coriocarcinoma o ambos con o sin seminoma.
- 5) Coriocarcinoma puro o con seminoma o carcinoma embrionario o ambos.



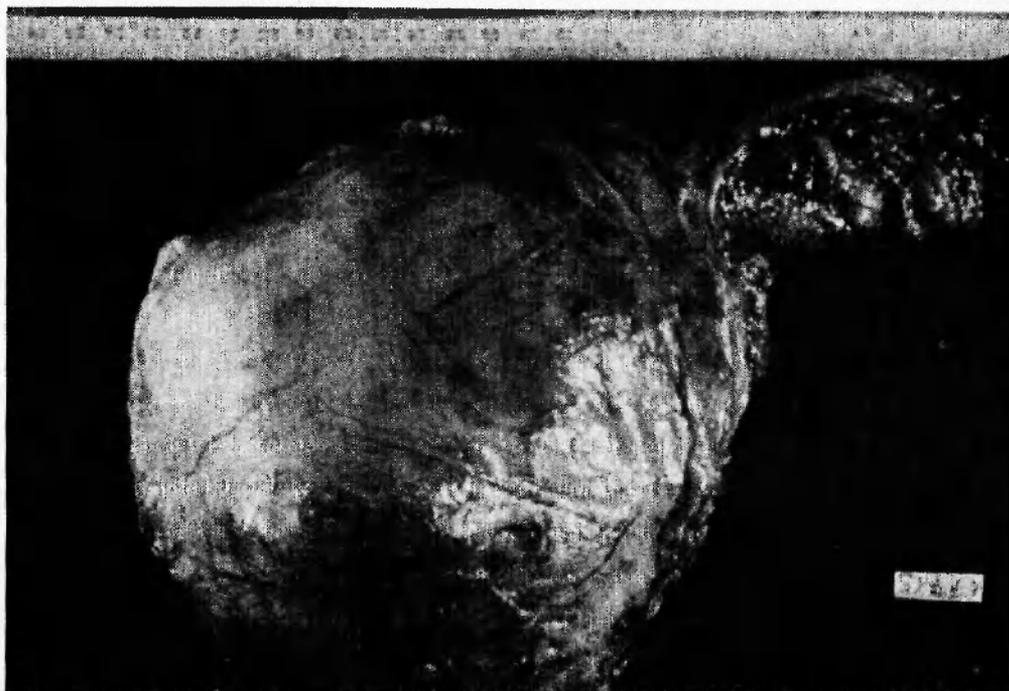

Figura 1. -- Pieza operatoria.

Incidencia: Gilbert y Hamilton dan un porcentaje de 1.5 a 2 entre todos los tumores masculinos y 9.5 entre los de vías urinarias.

Dixon y Moore dan un 12 % de tumores mixtos (carcinoma embrionario y seminoma).

El presente caso se refiere a un paciente de 65 años, que consultó por aumento de tamaño del contenido escrotal izquierdo, con gran sensación de peso y dolor. Al examen clínico se constató gran aumento del hemiescrotó izquierdo, con hernia inguinoescrotal.

Se efectuó la exploración quirúrgica, encontrándose una hernia de epiplón y un gran tumor de testículo.

Se procedió a la orquidodeferentectomía y epiplectomía, efectuándose la plástica de la pared.

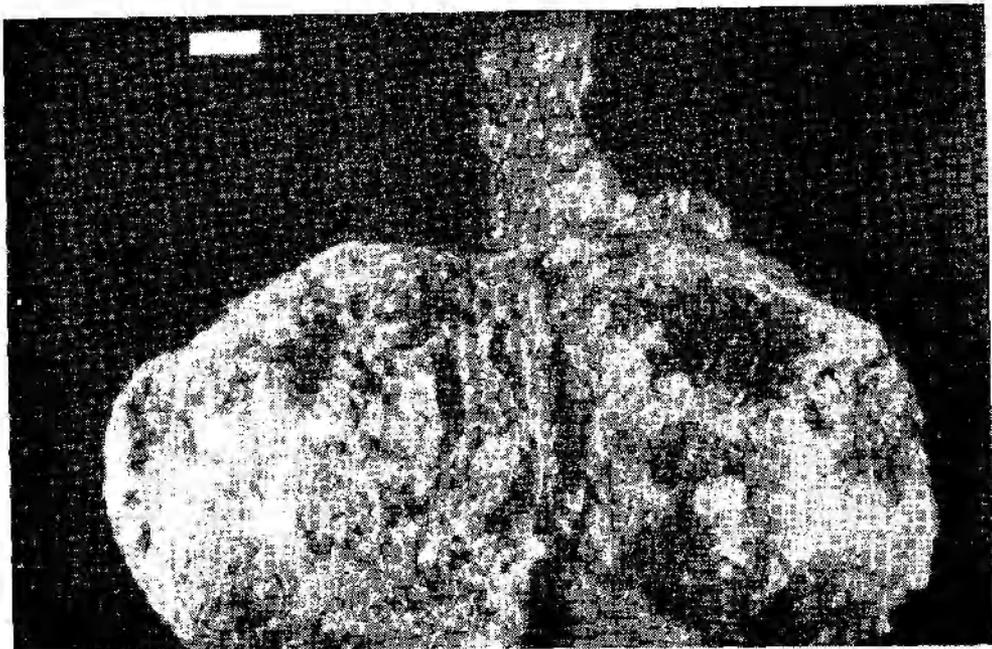

Figura 2. — Corte de la pizza.

Figura 3. — Estudio histológico.