

Sala VI, Hosp. Alvear
Jefe: Prof. Dr. R. Mathis

ESTRECHEZ DE URETRA POSTERIOR COMPLICADA CON FISTULAS. CURACION RADICAL CON OP. DE JOHANSON TIPO III

Por el Doctor SAUL D. STEIMBERG

Traemos a la consideración de los señores colegas, un caso que podría considerarse ya como insoluble de no mediar la técnica del Dr. Johanson, que hemos descripto en otras oportunidades.

Se trata del paciente F. U., historia clínica 1947, de 63 años, internado el 13/8/63, en la cama 32 de la Sala VI del Hospital Alvear.

Antecedentes personales: Blenorragia a los 23 años, tratado con lavajes y pasajes de beníques. En uno de esos pasajes intensa uretrorragia.

En 1944 se le practica una uretrotomía interna. Desde 1948 dilataciones periódicas, por estrechez en uretra posterior. En 1955 operado de su estrechez, dejándosele cateter a permanencia durante tres meses. En 1958 es vuelto a operar dejándosele nuevamente un cateter alrededor de cuatro meses. En 1959 operado de hernia inguinal izquierda. En 1962 se reopera su uretra dejándosele el cateter a permanencia, dos meses.

Concurre a nuestro servicio, presentando un proceso perineal supurado comunicado al exterior por numerosos trayectos fistulosos. La uretrografía (figs. 1 y 2) muestra amplia zona de estenosis en uretra posterior y fistulas originadas en esa porción de la uretra.

El enfermo es tratado de entrada con antibióticos de amplio espectro. El 3/9/63 se resecan las fistulas llevándose uretra posterior a periné. Se deja una sonda Foley a permanencia.

El 22/10/63 se lo talla y se reseca el cuello vesical fibroso.

El 23/1/64 se realiza el primer tiempo de la operación de Johanson tipo III, y el 16/4/64 el segundo tiempo.

La uretrografía de control (fig. 3) muestra una uretra prácticamente normal.



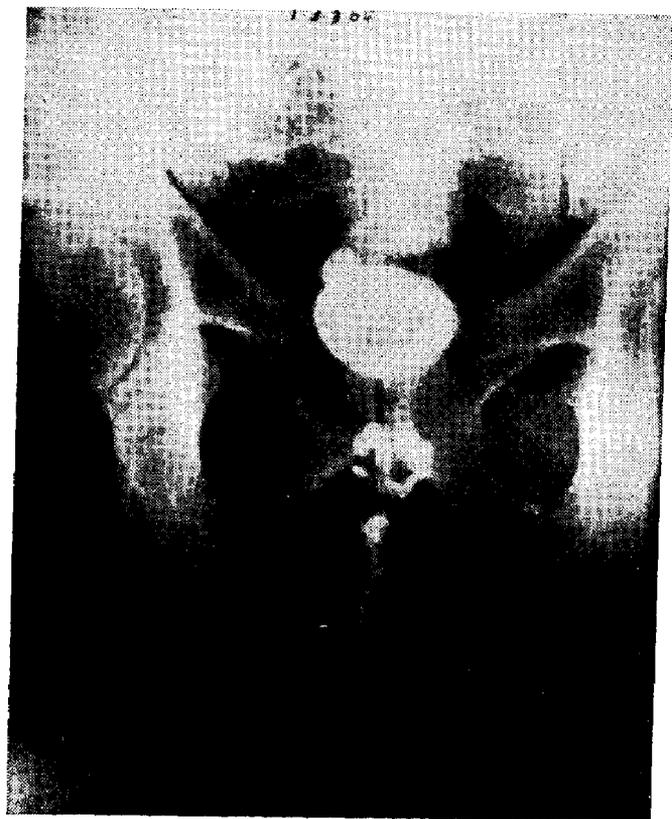

Fig. 1



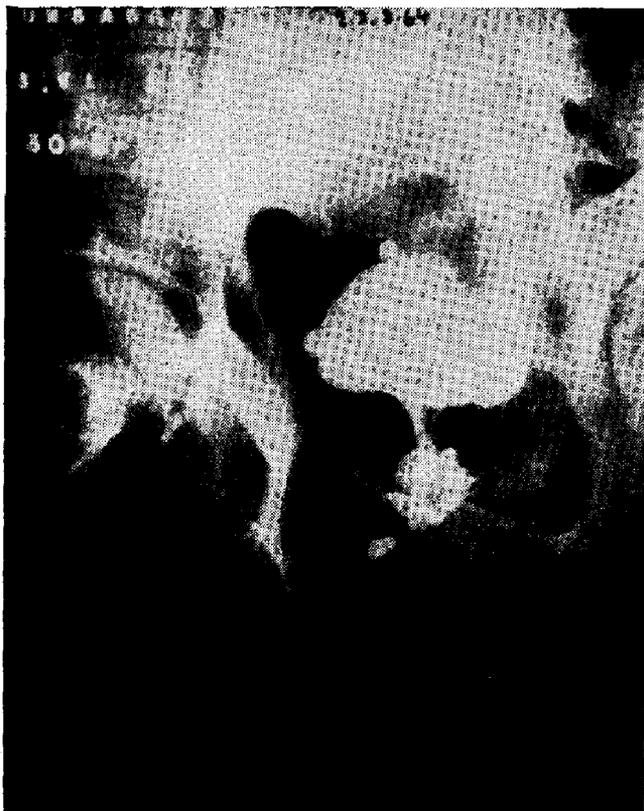

Fig. 2



Fig. 3

RESUMEN Y CONCLUSIONES

Presentamos un caso de estrechez de uretra posterior, complicada con numerosas fístulas, resuelto favorablemente con la operación de Johanson tipo III.

BIBLIOGRAFIA

- Johanson, B.*: Reconstruction of the male urethra in strict. 1953.
Steimberg, Saul D.: Cirugía plástica de uretra posterior. *Jorn. Arg. de Urol.* Mendoza. 1961.
Steimberg, Saul D.: Plástica de uretra posterior. *Téc. de Johanson, nuevos aportes.* Soc. Arg. Urol. Sept. 1962.
Steimberg, Saul D.: Conducta actual ante la estrechez de uretra. *Congr. Arg. de Urol.* Tucumán 1962.